

PRESENTAZIONE DEL CASO

PAZIENTE: P.D.

SESSO: M

ETA': 24 aa

PROFESSIONE: Studente

MOTIVO DELLA VISITA: problema estetico

per la mancanza dell'elemento 2.4



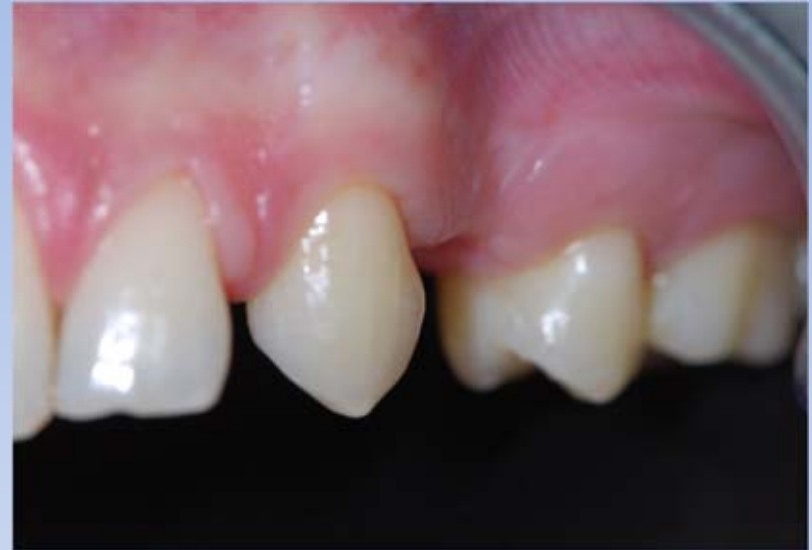

ANAMNESI GENERALE

- Patologie sistemiche: no
- Allergie: no
- Assunzione di farmaci: no
- Tabagismo: si



ANAMNESI ODONTOIATRICA:

- Frequenza controlli odontoiatrici: semestrali
- Ultimo controllo odontoiatrico: circa un anno fa
- Trattamenti odontoiatrici preesistenti: terapia conservativa su elementi dentari.
- Sedute di igiene periodiche di igiene orale.

FOTO CLINICHE INIZIALI





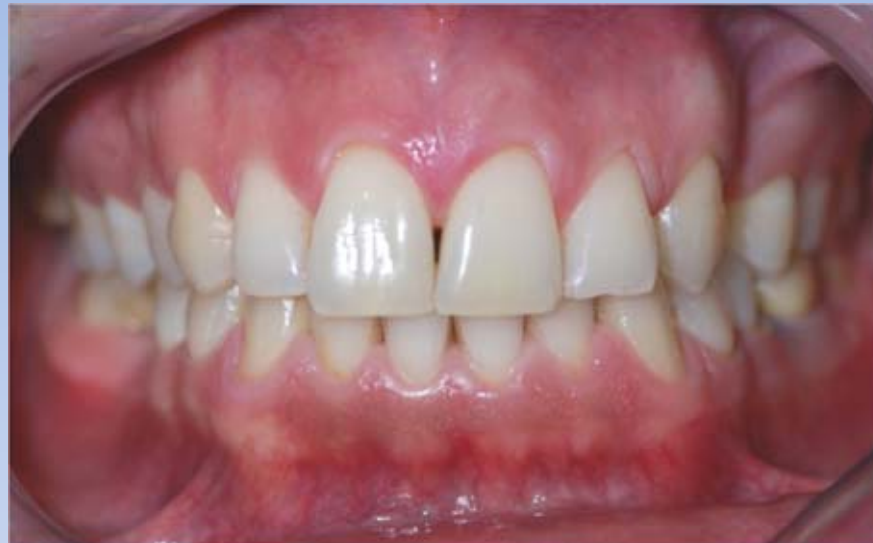

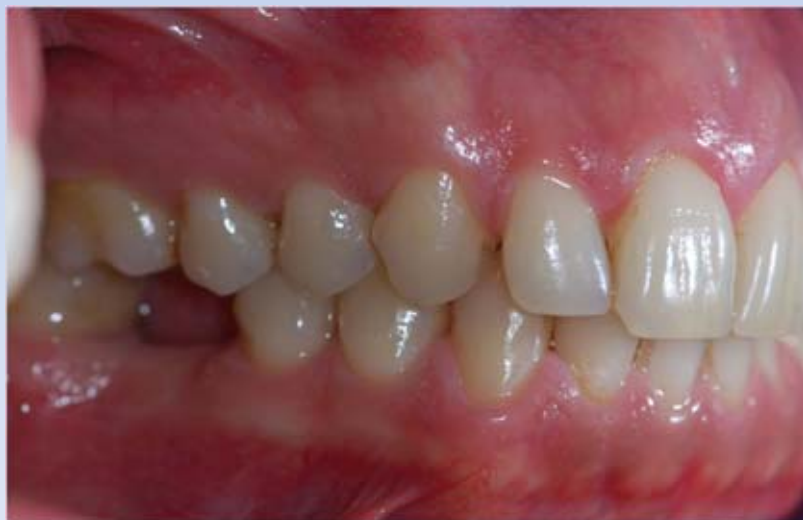

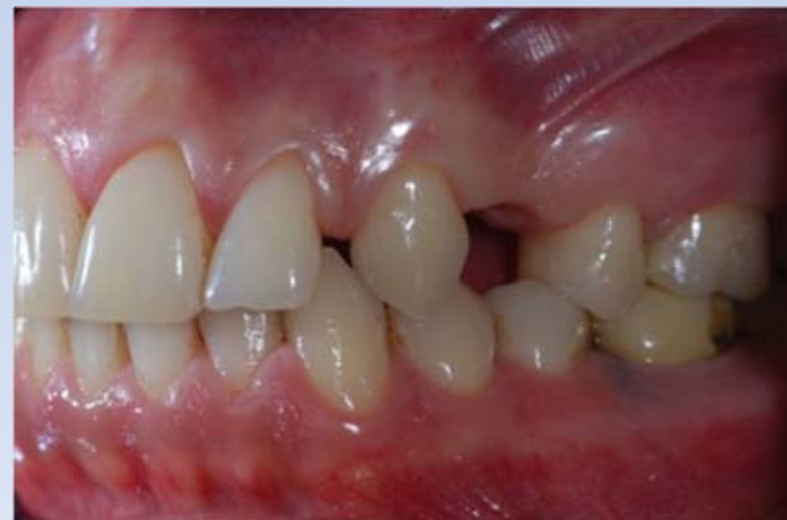

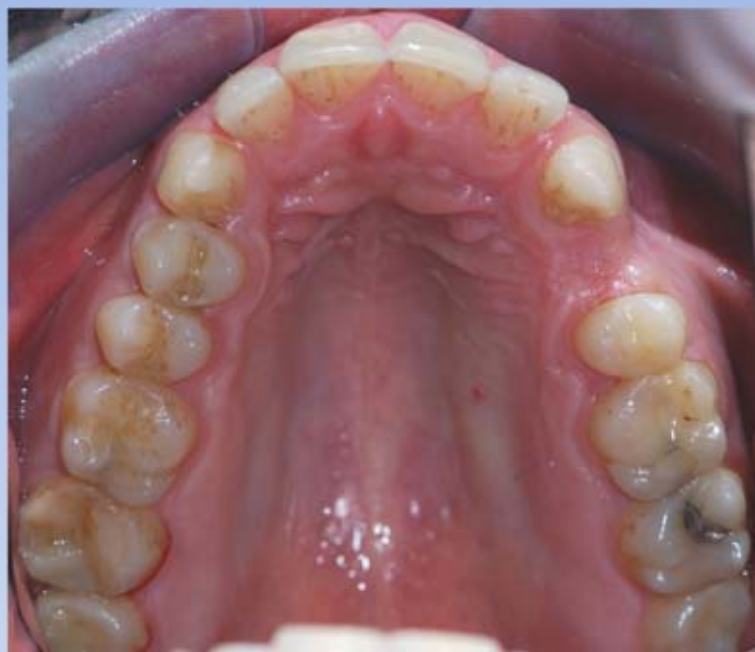

RADIOGRAFIE INIZIALI



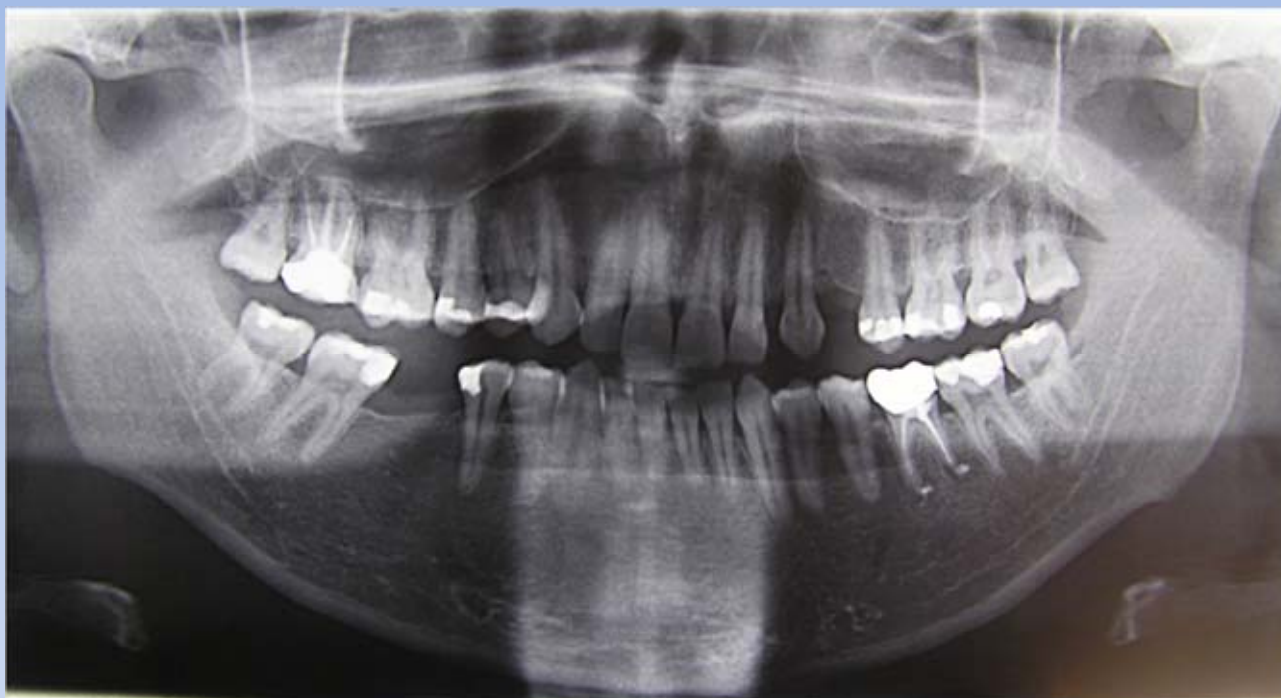

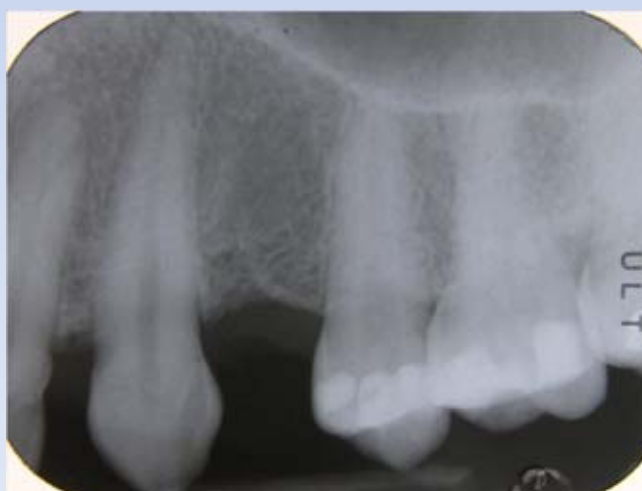

OBIETTIVO DEL TRATTAMENTO

RIPRISTINO ESTETICO E FUNZIONALE DELLA LACUNA DENTARIA IN SEDE 24 MEDIANTE SOLUZIONE IMPLANTOPROTESICA

CORREZIONE ESTETICA DELLA CONVESSITA' GENGIVALE IN SEDE 24 MEDIANTE INESTO CONNETTIVALE CON LA TECNICA "ROLL FLAP TECHNIQUE" ESEGUITO CONTESTUALMENTE ALL'INSERIMENTO IMPLANTARE.

PIANO DI TRATTAMENTI INIZIALE

-seduta igiene iniziale

Le fasi dell'intervento



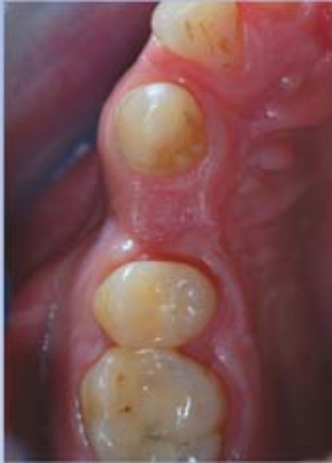

La visione occlusale evidenzia la concavità vestibolare



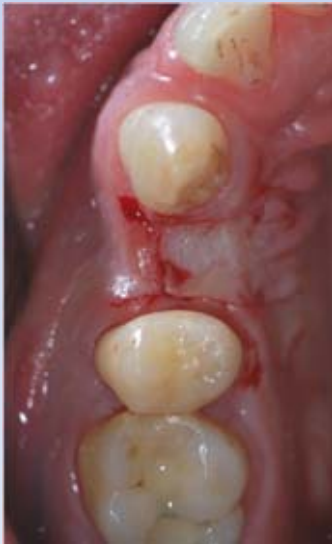

Il disegno del lembo prevede un'incisione crestale a mezzo spessore e due incisioni trasversali a spessore totale



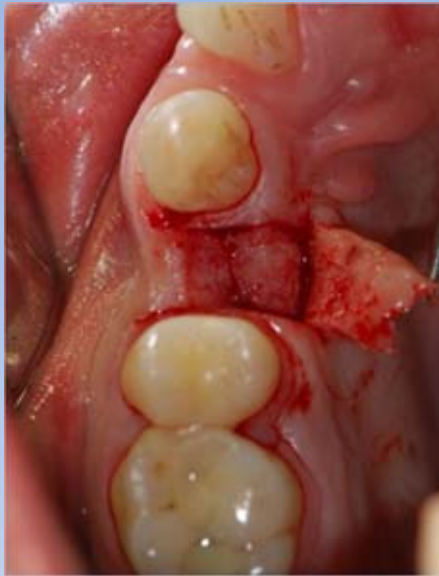

Il lembo primario a spessore parziale epitelio-
connettivale viene
Ribaltato in direzione palatina



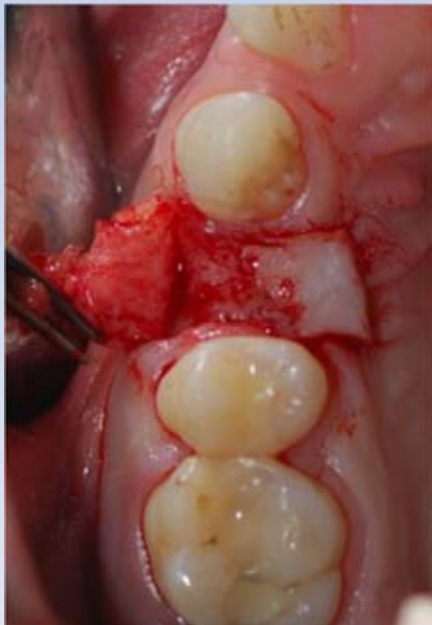

Il lembo secondario connettivale viene
scollato il direzione
palatino-vestibolare.



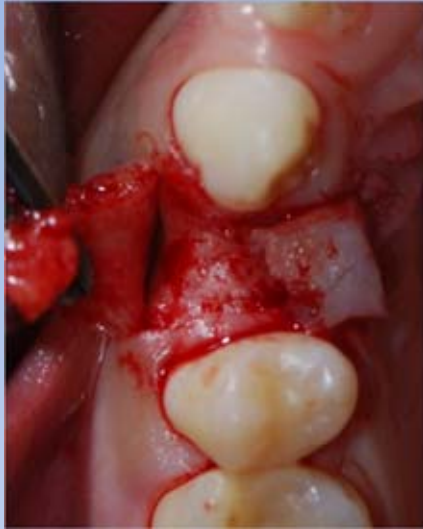

Il particolare evidenzia il gap tra corticale vestibolare e periostio, nel quale verrà inserito il lembo secondario connettivale



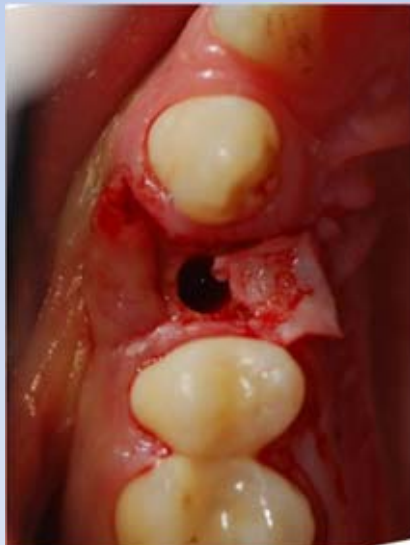

Una volta ribaltato il tessuto connettivale al di sotto del periostio vestibolare viene preparato il sito implantare.



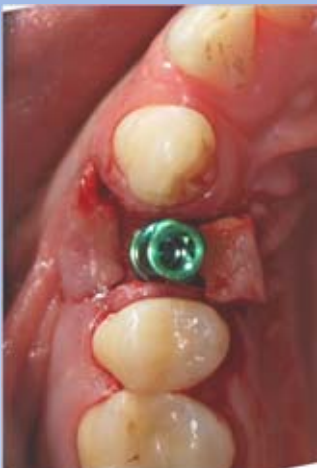

Inserimento dell'impianto
Tapered Screw-Vent D4,1 x L 13 mm



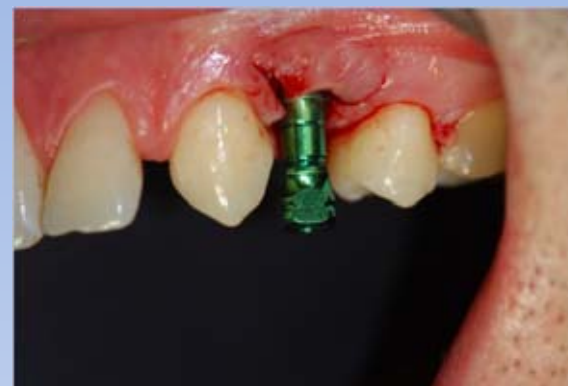

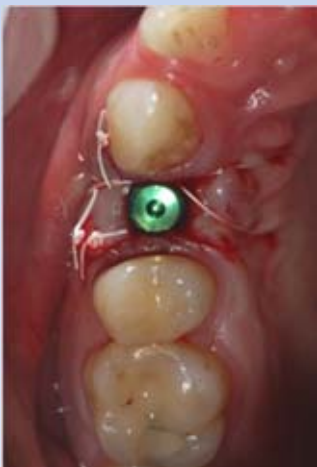

Visione occlusale della fixture con vite di guarigione
e sutura in Gore-Tex 5/0





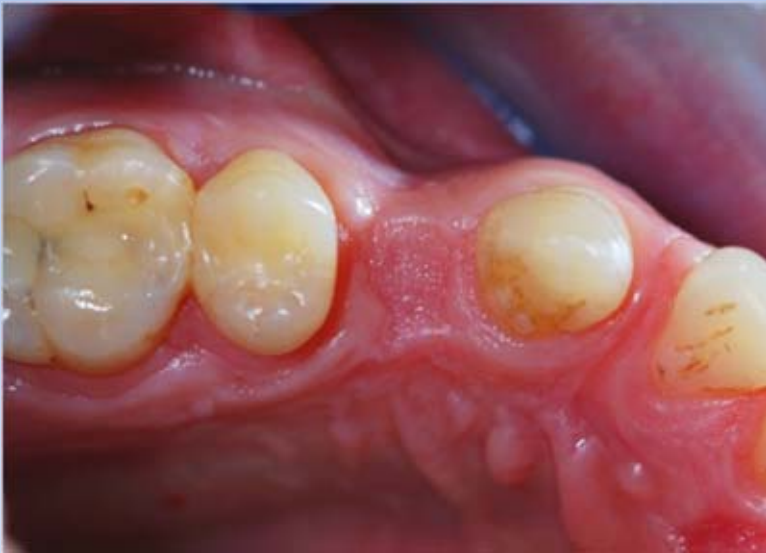

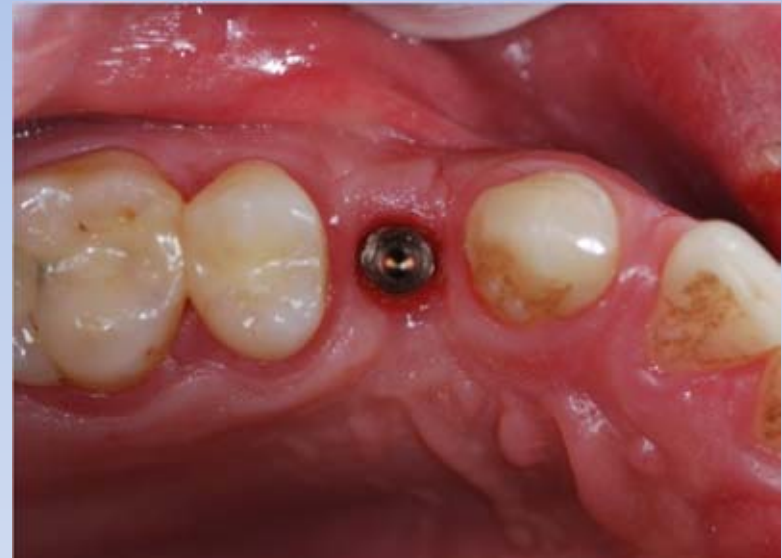

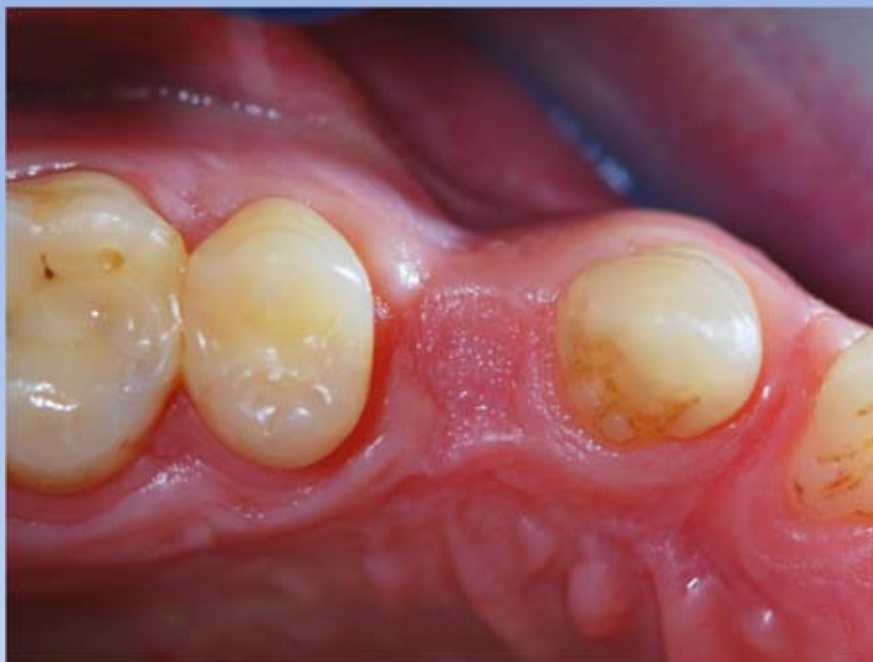

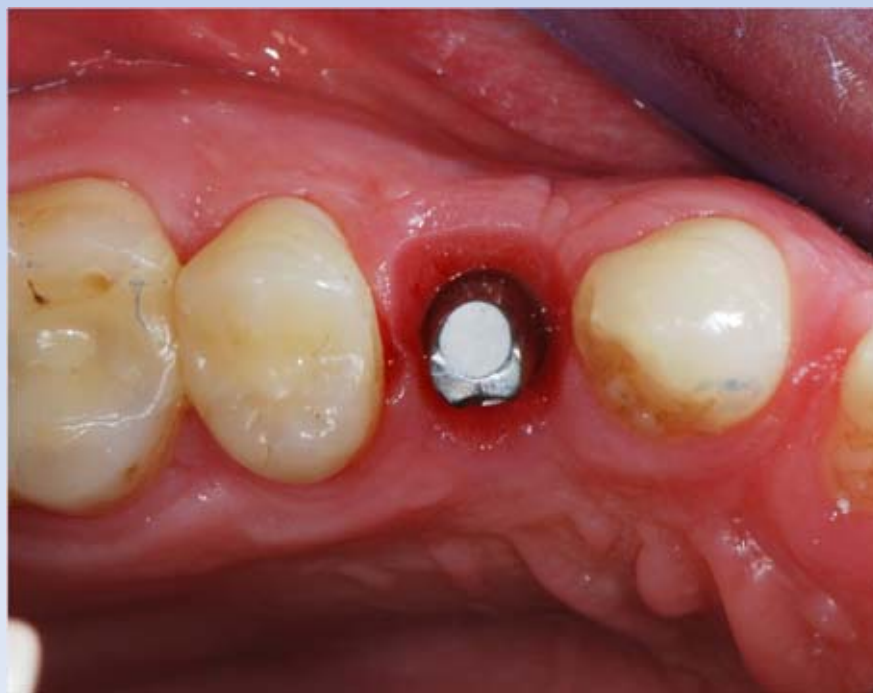

Immagine radiografica dell'impianto
Tapered Screw-Vent D4,1 x L 13 mm







